

Giunta R.E.R. n. 2450 del 16/06/1994
AZIENDA OSPEDALIERO UNIVERSITARIA DI BOLOGNA
1994
1994

1. Le immagini si riferiscono ad un paziente di sesso maschile, giunto all'osservazione all'età di 94 anni per prurito cronico diffuso a tutto l'ambito cutaneo. Durante la visita dermatologica, si osserva una neoformazione pigmentata atipica localizzata alla coscia sinistra. Il paziente non ricordava da quanto tempo la lesione del tutto asintomatica fosse presente, tuttavia gli pareva di averla da almeno un anno.

Descrivi l'aspetto clinico, dermatoscopico e istologico della lesione.

Sulla base di tali descrizioni potresti formulare un orientamento diagnostico?

Macroscopica



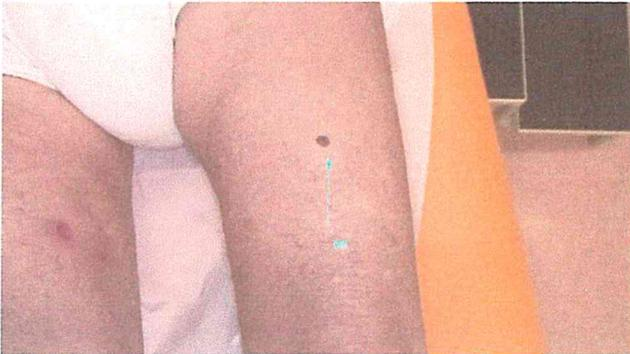

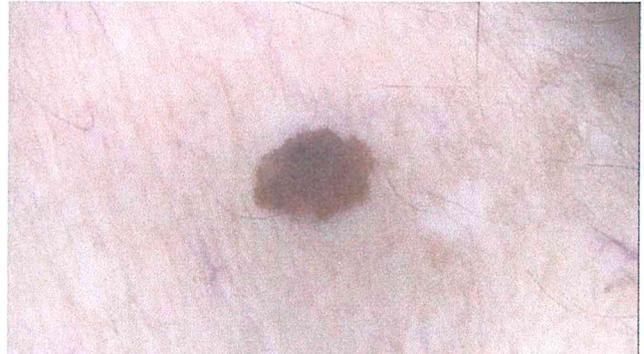

20X

30x

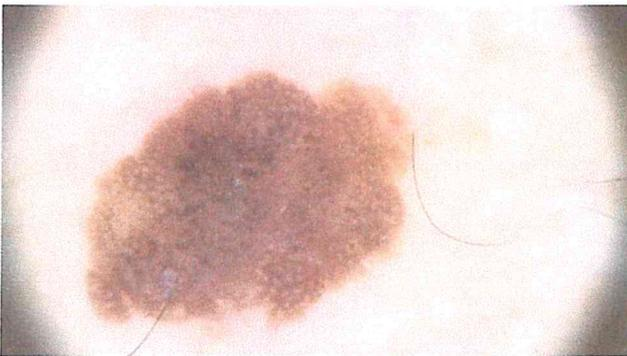

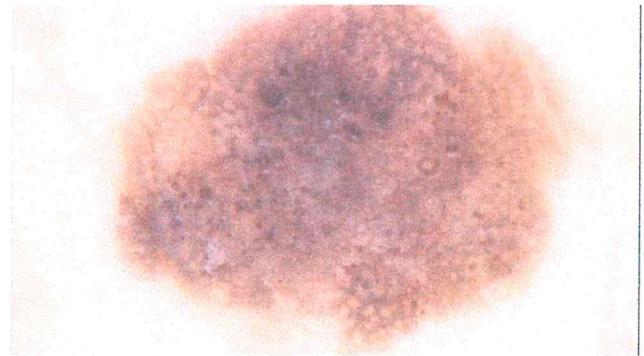

40X

40x



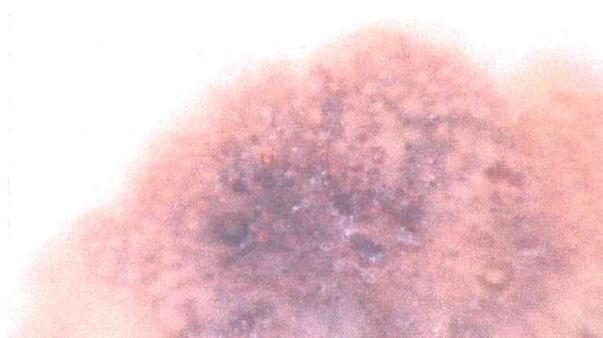

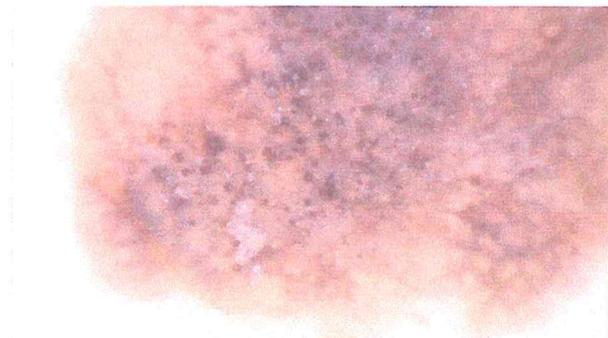

Ematossilina eosina 10X



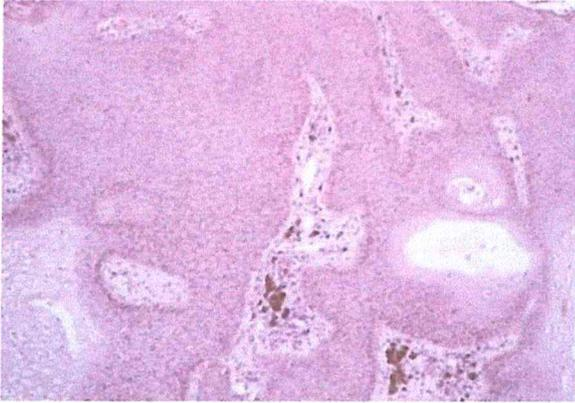

Ematossilina eosina 20X

