2. Le immagini si riferiscono ad una paziente di sesso femminile, con storia familiare di melanoma (padre) e nevi multipli, giunta all'osservazione all'età di 33 anni per il rapido cambiamento di un elemento dell'avambraccio sinistro che da 15 giorni era anche divenuto pruriginoso.

Descrivi l'aspetto clinico e dermatoscopico e istologico della lesione.

Sulla base di tali descrizioni potresti formulare un orientamento diagnostico?



Macroscopica

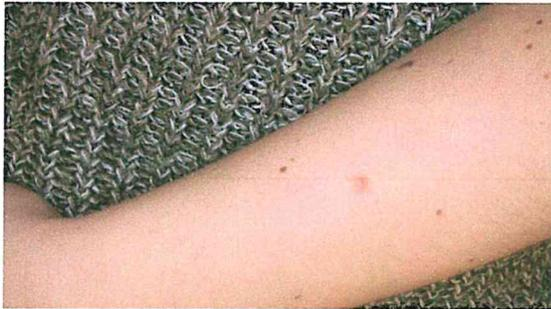

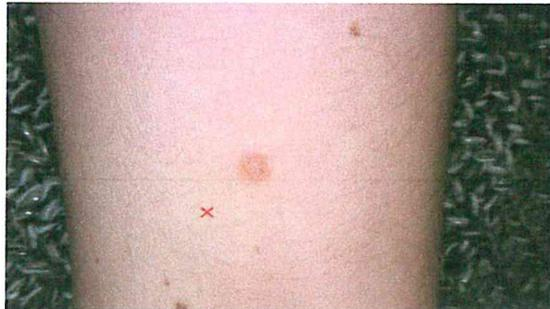

20X

30x



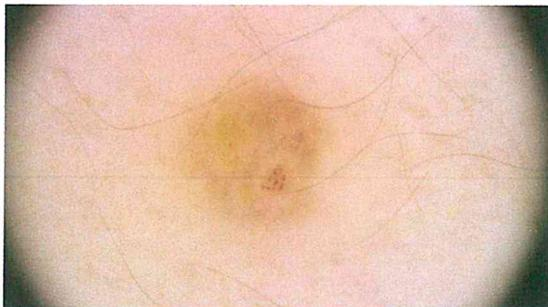

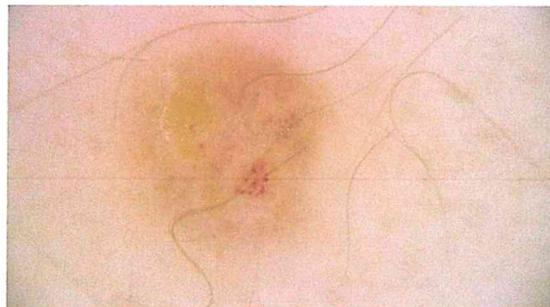

40x



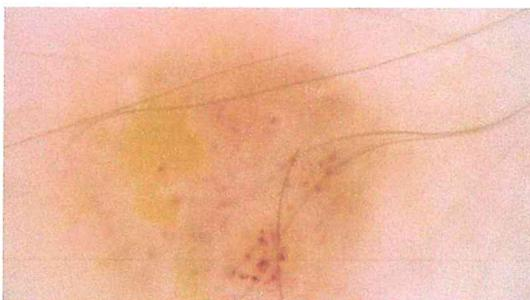

Ematossilina eosina 25X



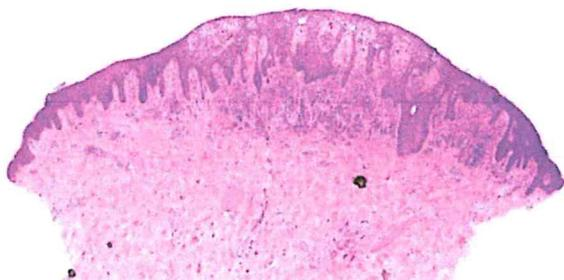

Ematossilina eosina 100X

