3. Le immagini si riferiscono ad un paziente di sesso maschile di 70 anni di età, giunto all'osservazione per la recente comparsa di un nodulo dell'avambraccio sinistro, presente da un mese ed in accrescimento dimensionale.

Descrivi l'aspetto clinico, dermatoscopico e istologico della lesione.

Sulla base di tali descrizioni potresti formulare un orientamento diagnostico?

Macroscopica

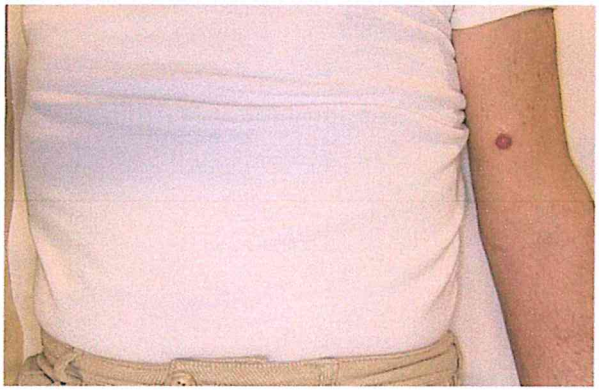

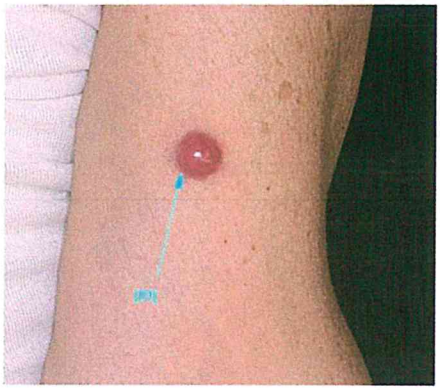

20X

30X

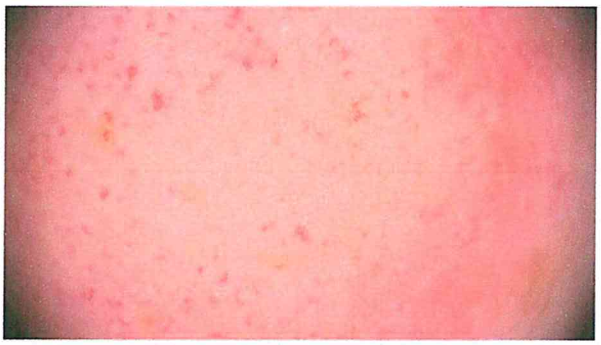

40X

50X

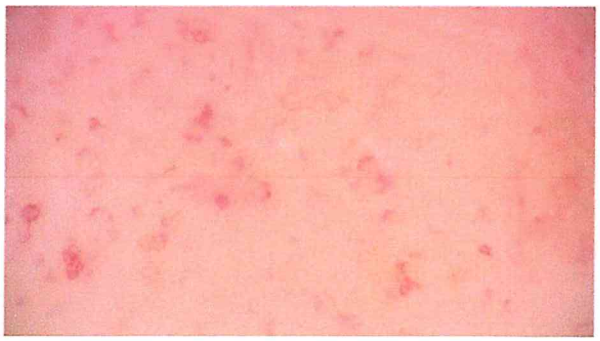

Giunta R.E.R. n. 2450 del 7-6-1994
AZIENDA OSPEDALIERO UNIVERSITARIA DI BOLOGNA

Ematossilina eosina 40X

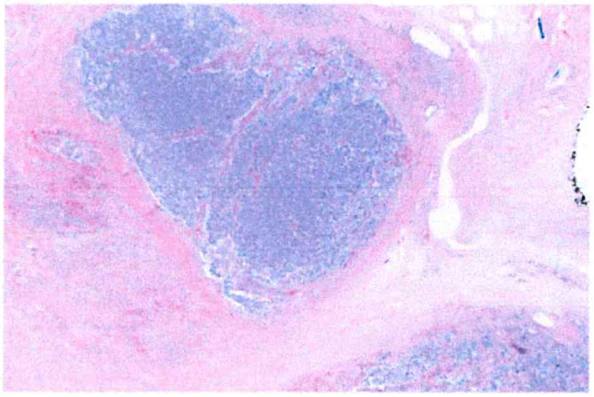
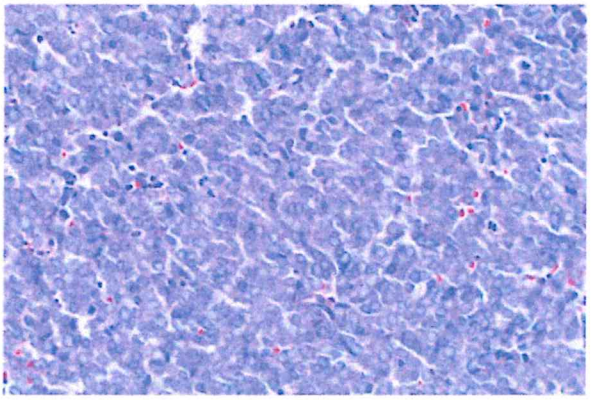
Ematossilina eosina 400x