TEST A

	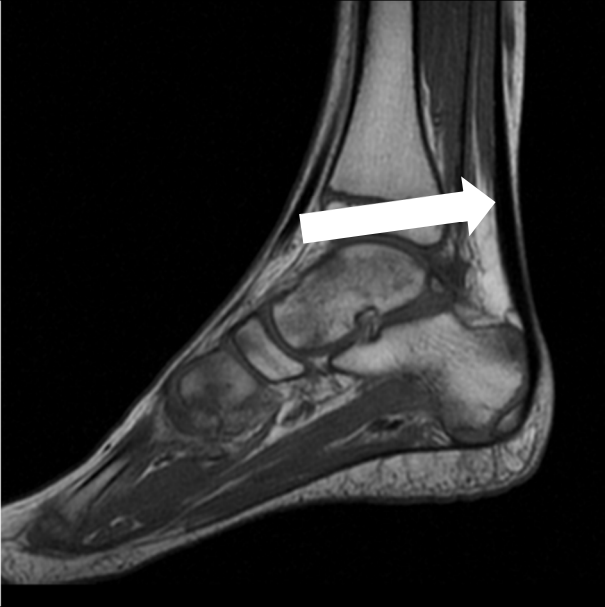 1. Quale parte anatomica è indicata dalla freccia? a) Tendine di Achille b) Fascia plantare c) Legamento collaterale mediale
	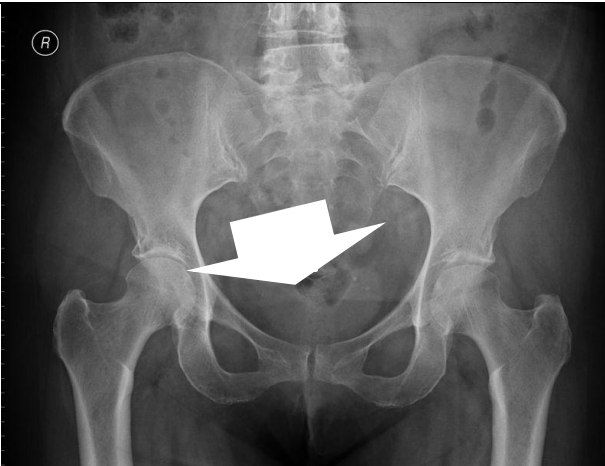 2. Quale parte anatomica è indicata dalla freccia? a) Sinfisi pubica b) Articolazione coxo-femorale c) Articolazione sacro-iliaca
	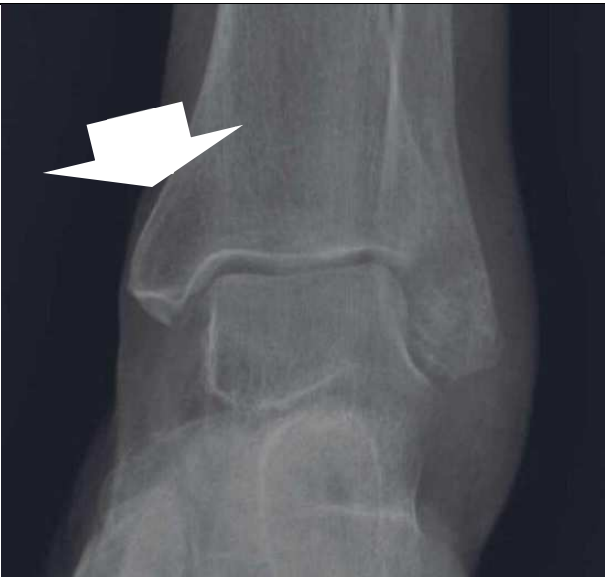 3. Quale parte anatomica è indicata dalla freccia? d) Malleolo tibiale e) Malleolo peroneale f) Articolazione tibio tarsica



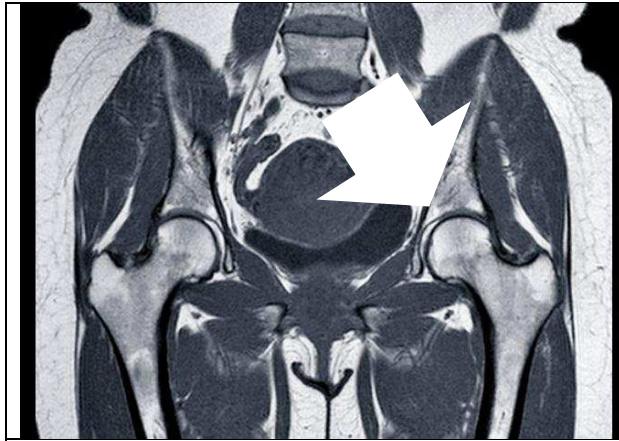

4. Quale parte anatomica è indicata dalla freccia?

- a) Articolazione coxo-femorale
- b) Epifisi distale
- c) Articolazione sacro iliaca



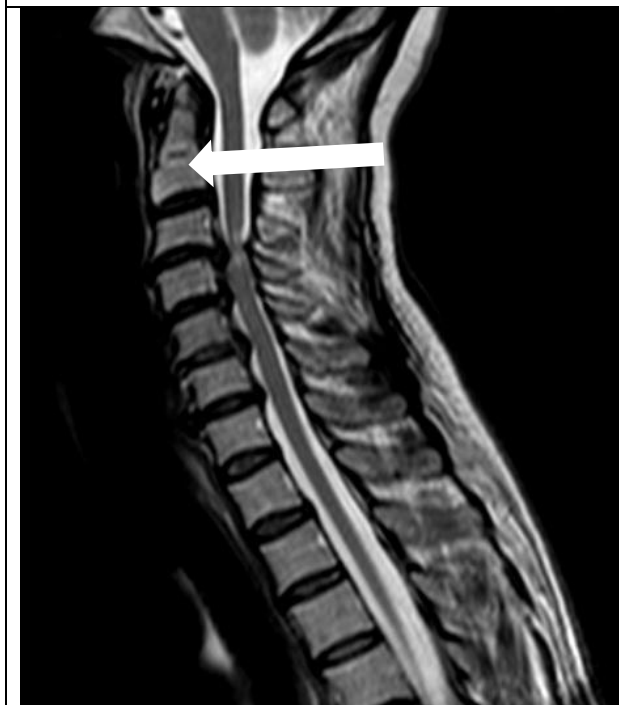

5. Quale parte anatomica è indicata dalla freccia?

- a) Epistrofeo
- b) C 5
- c) C 7



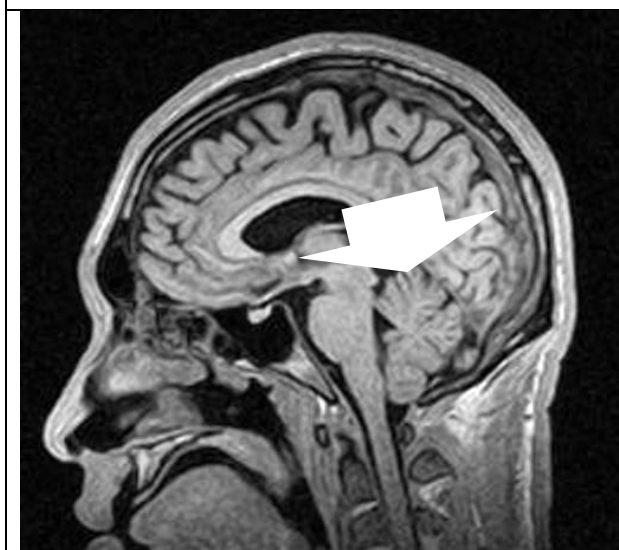

6. Quale parte anatomica è indicata dalla freccia?

- a) Cervelletto
- b) Ponte cerebrale
- c) IV° ventricolo



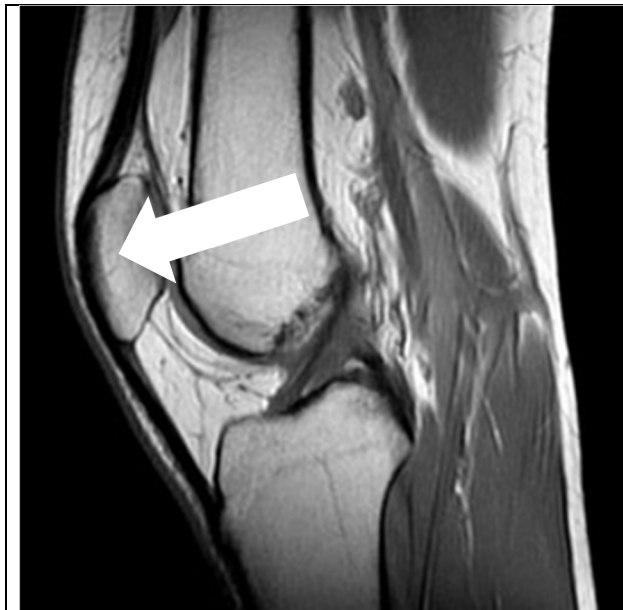

7. Quale parte anatomica è indicata dalla freccia?

- a) Rotula
- b) Tendine rotuleo
- c) Cartilagine alare



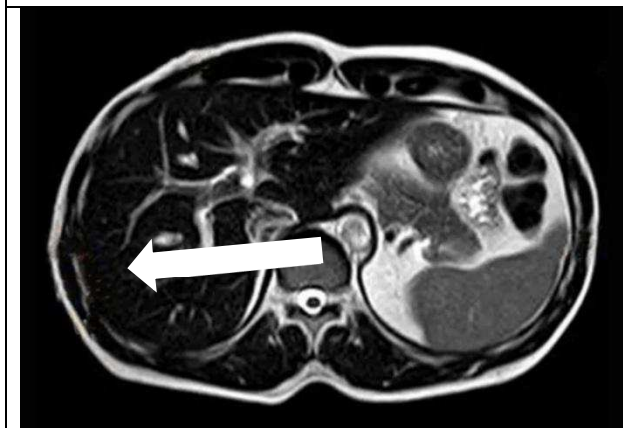

8. Quale parte anatomica è indicata dalla freccia?

- a) Fegato
- b) Milza
- c) Cuore



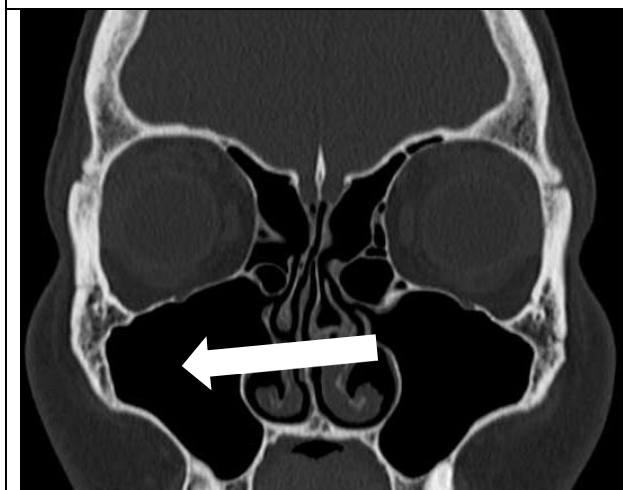

9. Quale parte anatomica è indicata dalla freccia?

- a) Seno mascellare
- b) Seno etmoidale
- c) Seno sfenoidale



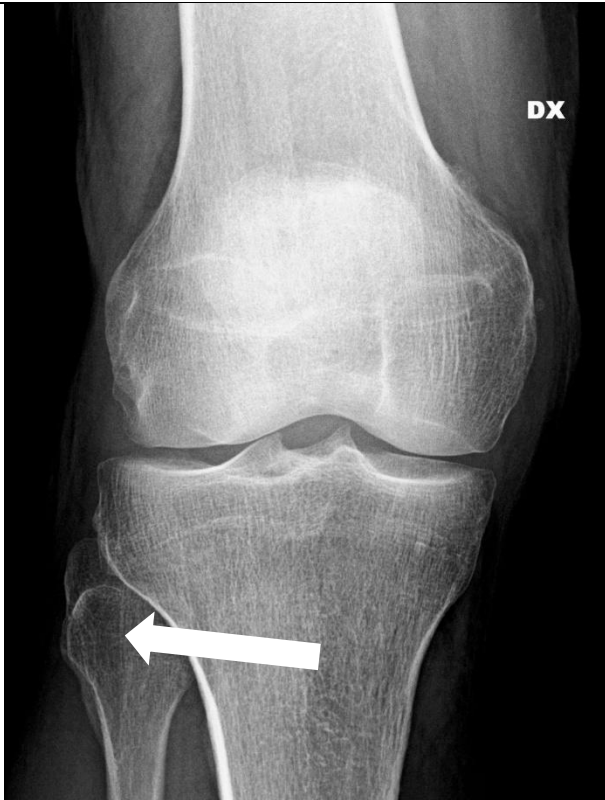

10. Quale parte anatomica è indicata dalla freccia?

- a) Perone
- b) Tibia
- c) Femore