TEST B

	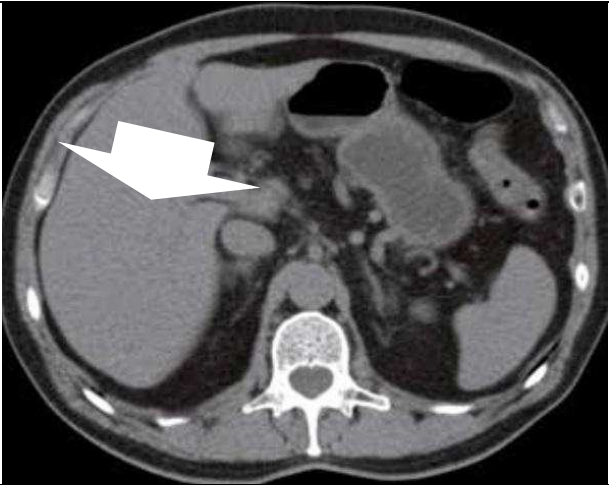 1. Quale parte anatomica è indicata dalla freccia? a) Fegato b) Milza c) Rene
	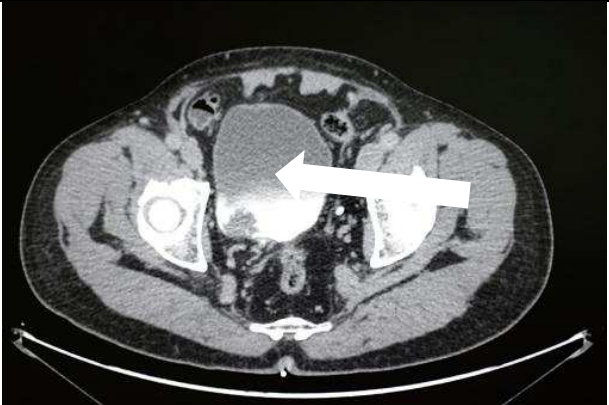 2. Quale parte anatomica è indicata dalla freccia? a) Vescica b) Utero c) Retto
	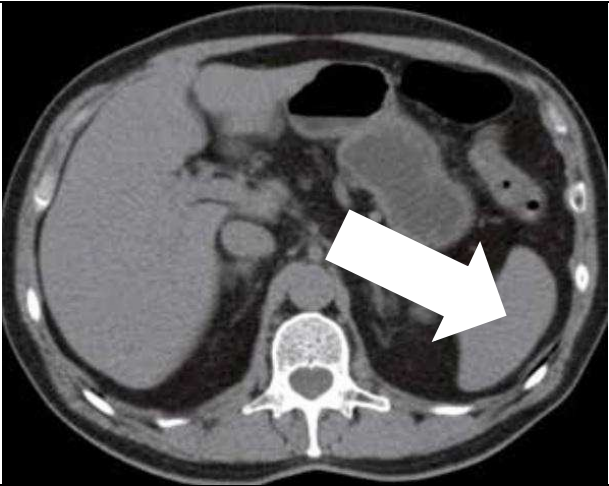 3. Quale parte anatomica è indicata dalla freccia? a) Milza b) Fegato c) Rene



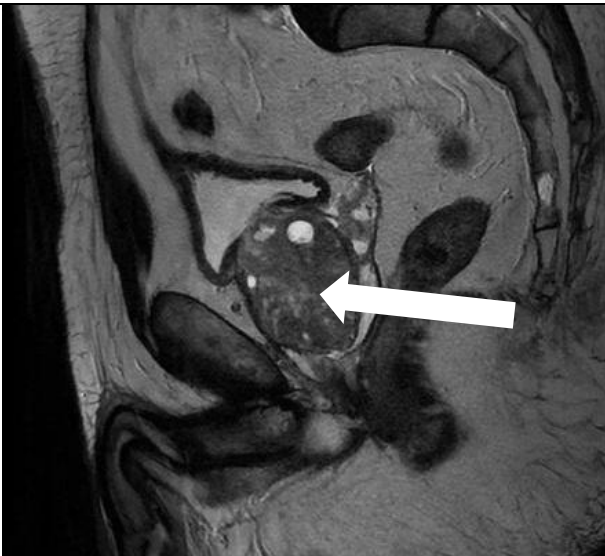

4. Quale parte anatomica è indicata dalla freccia?

- a) Prostata
- b) Utero
- c) Vescica



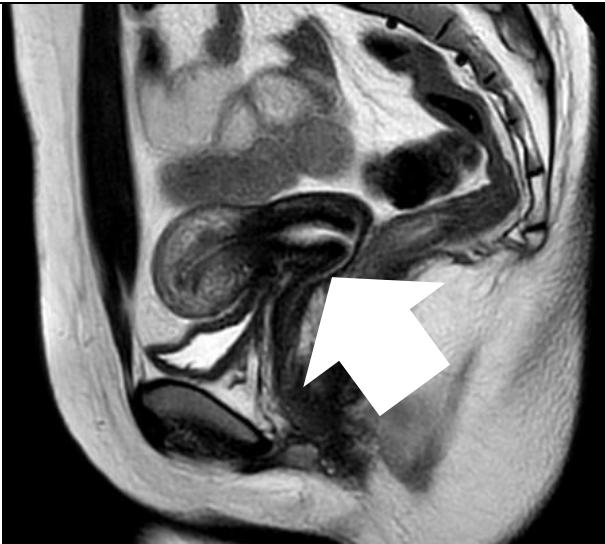

5. Quale parte anatomica è indicata dalla freccia?

- a) Utero
- b) Prostata
- c) Vescica



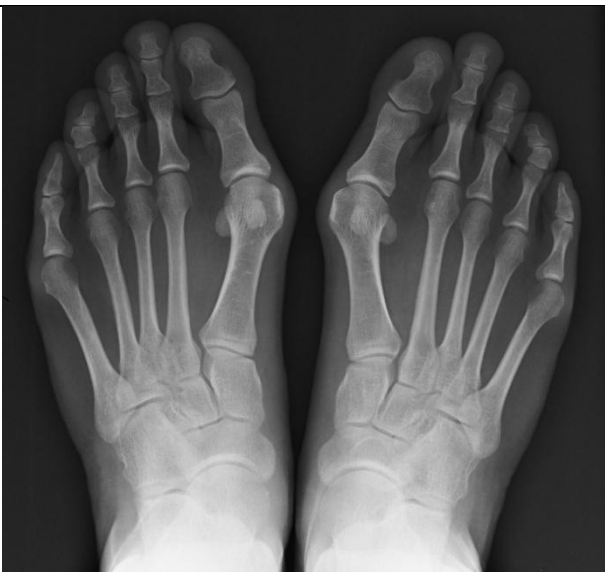

6. Che struttura anatomica è stata visualizzata nella immagine qui accanto?

- a) Studio comparativo dei piedi
- b) Articolazione tibio-tarsica
- c) Studio monolaterale dei piedi



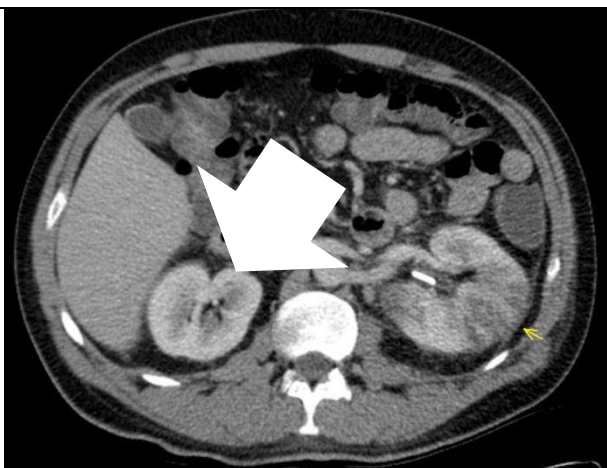

7. Quale parte anatomica è indicata dalla freccia?

- a) Rene
- b) Fegato
- c) Milza



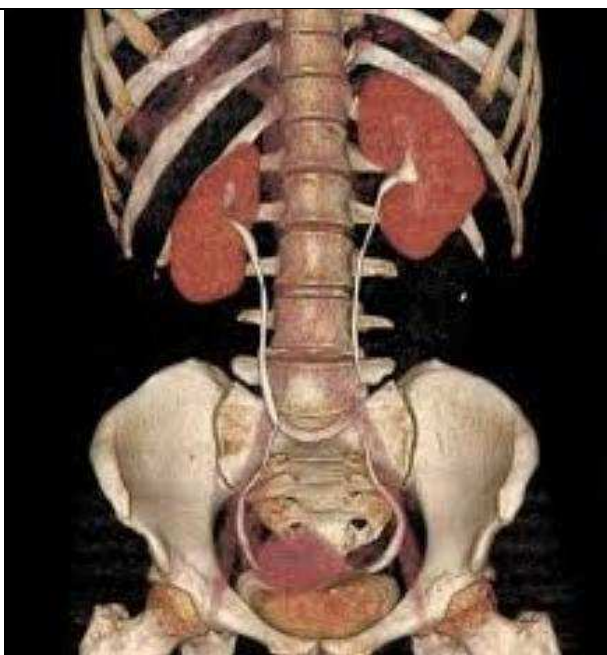

8. Che tipo di esame è stato visualizzato nella immagine?

- a) Ricostruzione 3D MIP di URO-TC
- b) Coronale TC
- c) Ricostruzione 3D MIP di URO-RM



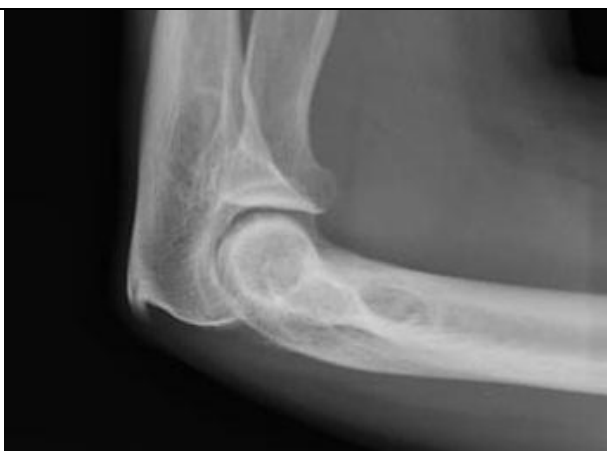

9. Che tipo di esame è stato visualizzato nella immagine?

- a) Rx gomito in Latero-laterale
- b) Rx gomito in antero-posteriore
- c) Studio mirato dell'olecrano

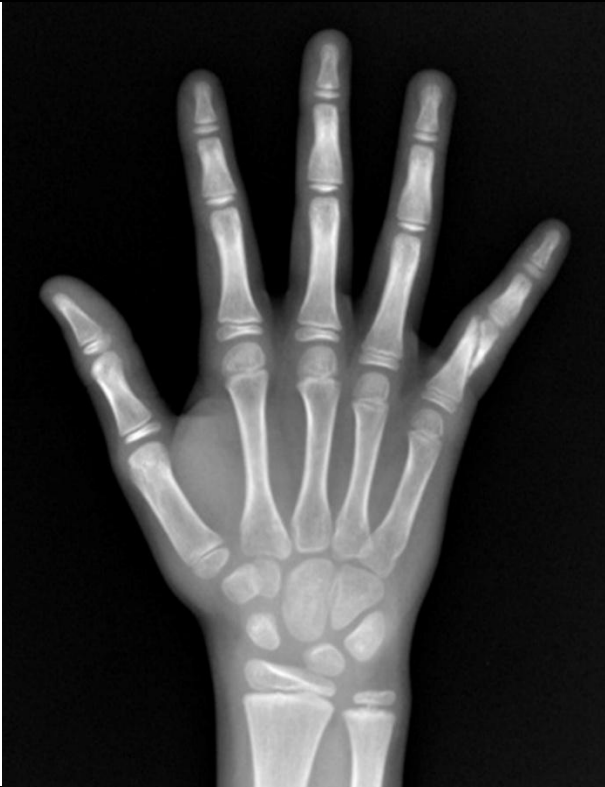

10. Che tipo di esame è stato visualizzato nella immagine?

- a) Rx Mano e polso
- b) Rx Mano
- c) Rx polso

TEST C

	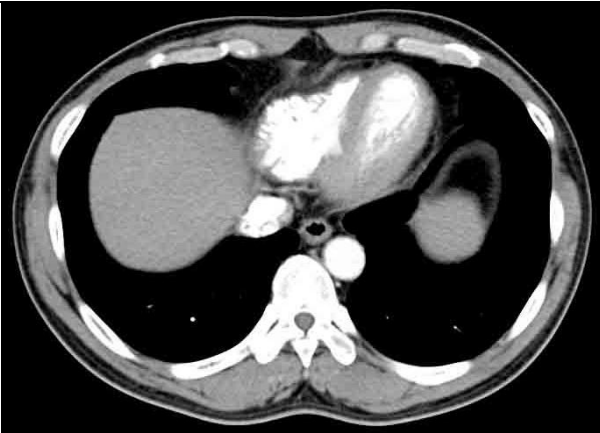 1. Che tipo di esame TC è stato visualizzato nella immagine? a) Indagine assiale del torace con visualizzazione del mediastino b) Indagine assiale del torace con visualizzazione del parenchima polmonare a) Indagine assiale del torace con visualizzazione osso.

	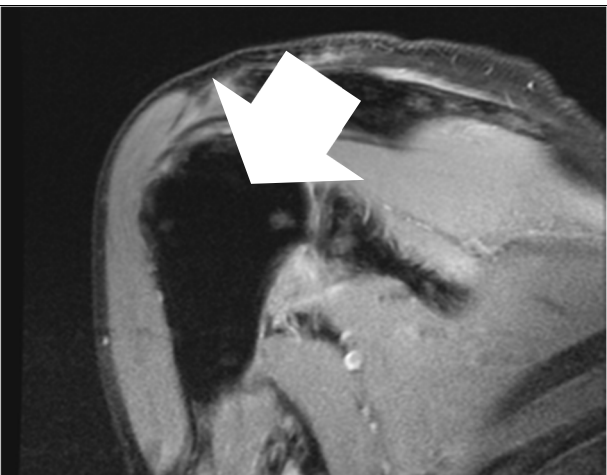 2. Quale parte anatomica è indicata dalla freccia? a) Testa omerale b) Scapola c) Tendine sovra-spinoso



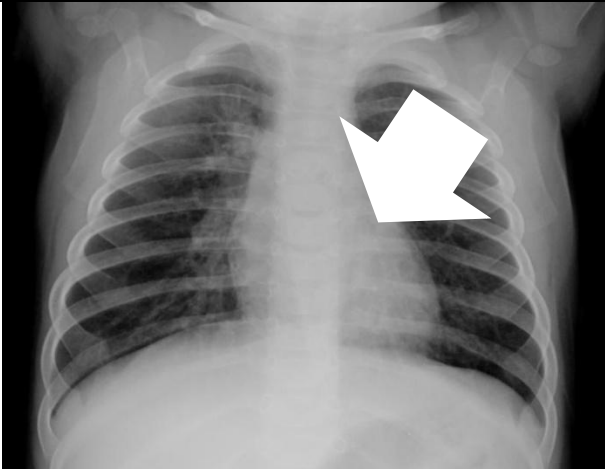

3. Quale parte anatomica è indicata dalla freccia?

- a) Cuore
- b) Polmone dx
- c) Polmone sn



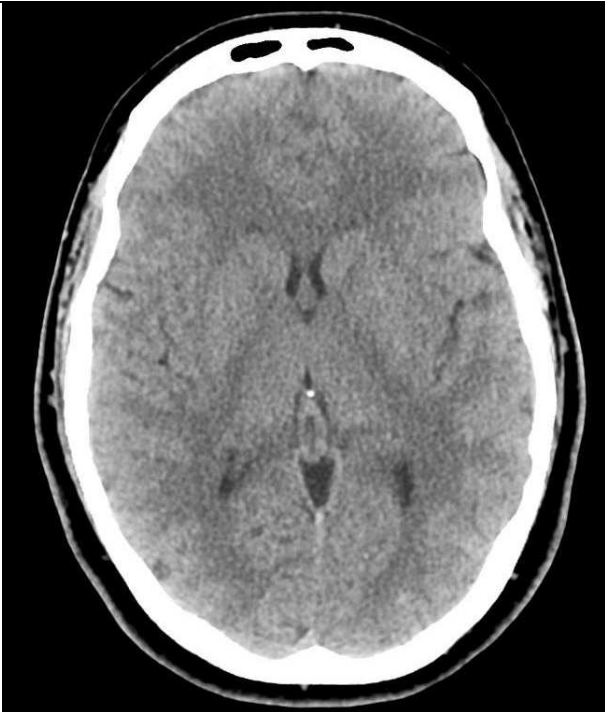

4. Che struttura anatomica è stata visualizzata nella immagine TC qui accanto?

- a) Scansione assiale dell'encefalo
- b) Scansione assiale del collo
- c) Scansione coronale dell'encefalo



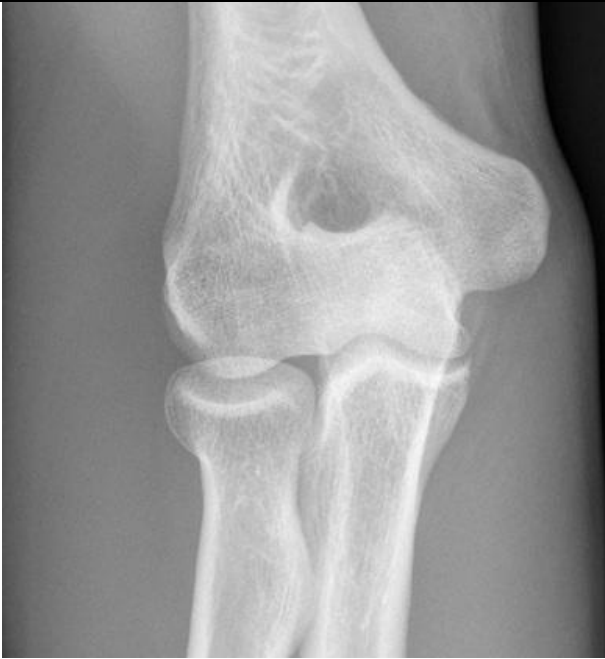

5. Che tipo di esame è stato visualizzato nella immagine?

- a) Rx gomito in antero-posteriore
- b) Rx gomito in latero-laterale
- c) Studio mirato dell'olecrano



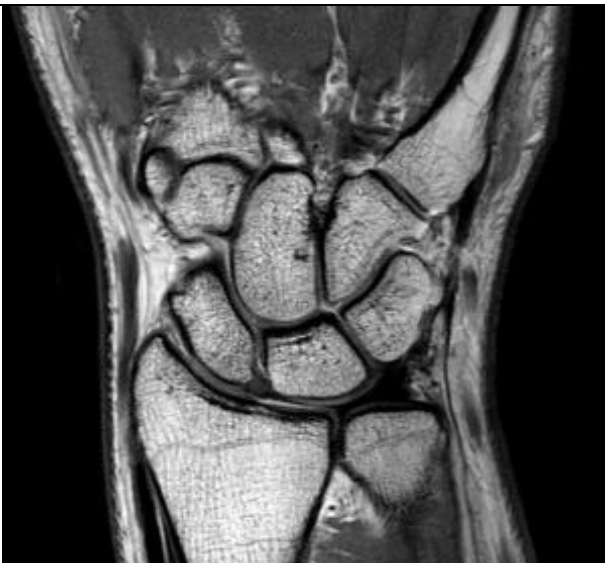

6. Che tipo di esame è stato visualizzato nella immagine?

- a) RM coronale del polso
- b) RM coronale della mano
- c) TC polso

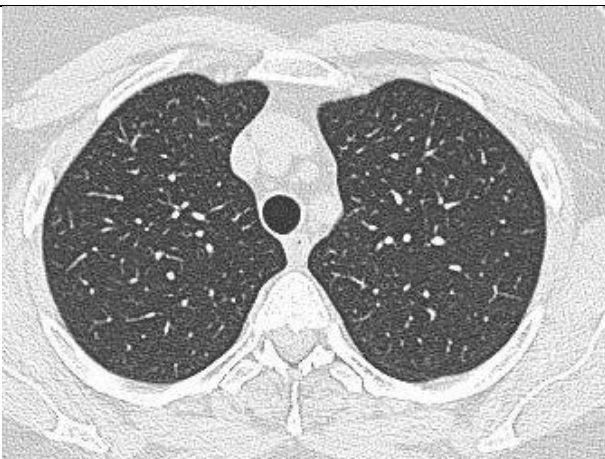

7. Che tipo di esame TC è stato visualizzato nella immagine?

- a) Indagine assiale del torace con visualizzazione del parenchima polmonare
- b) Indagine assiale del torace con

	visualizzazione del mediastino c) Angio Tc

	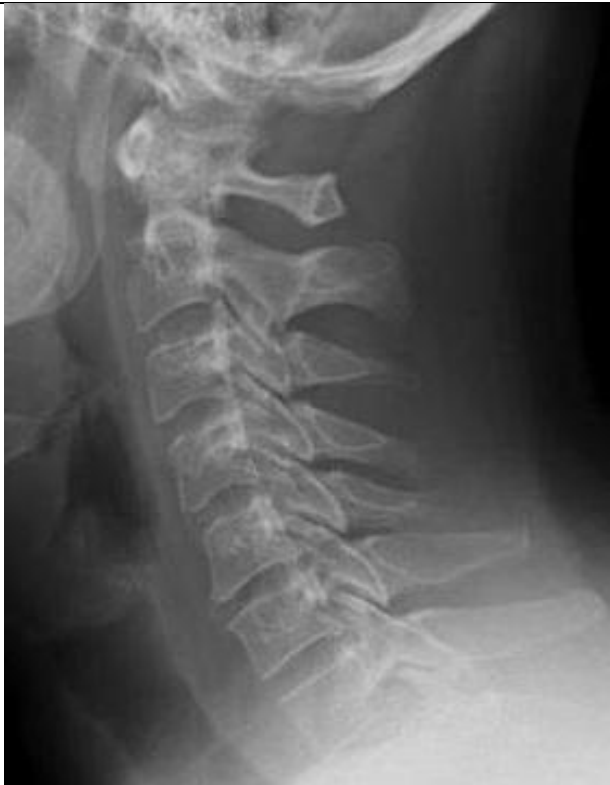 8. Che struttura anatomica è stata visualizzata nella immagine qui accanto? a) Rachide cervicale in latero-laterale b) Rachide cervicale in antero-posteriore c) Passaggio cervico-dorsale
	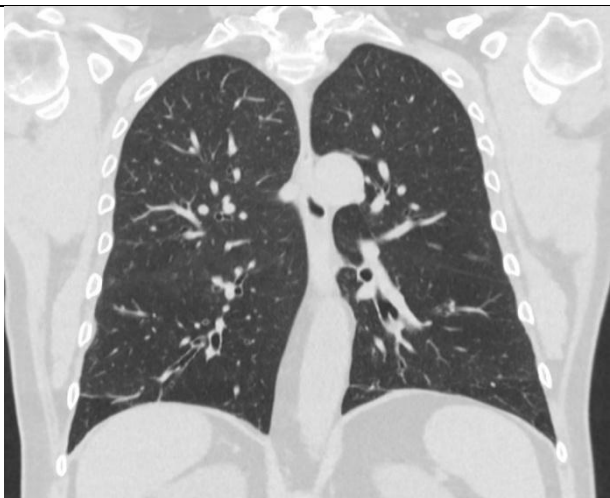 9. Che tipo di esame è stato visualizzato nella immagine? a) Ricostruzione coronale TC polmone b) Rx torace c) Ricostruzione coronale TC mediastino



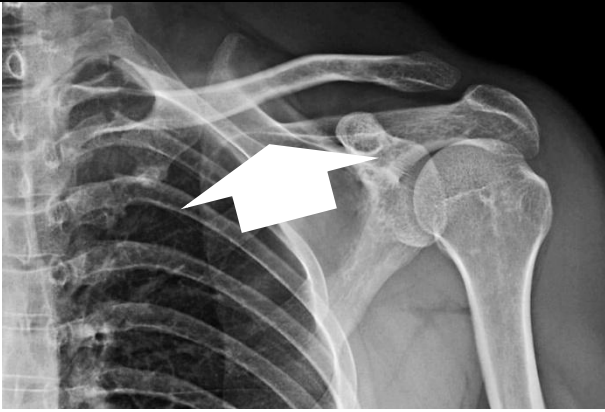

10. Quale parte anatomica è indicata dalla freccia?

- a) Clavicola
- b) Scapola
- c) Testa omerale