



**SERVIZIO SANITARIO REGIONALE  
EMILIA-ROMAGNA**  
Azienda Ospedaliero - Universitaria di Bologna  
IRCCS Istituto di ricovero e cura a carattere scientifico

POLICLINICO DI  
**SANT'ORSOLA**



ALMA MATER STUDIORUM  
UNIVERSITÀ DI BOLOGNA



**CONCORSO PUBBLICO, PER TITOLI ED ESAMI, RISERVATO AI SOGGETTI IN POSSESSO DEI REQUISITI DI CUI ALL'ART. 20 COMMA 2 DEL D.LGS 75/2017 E S.M.I., PER LA STABILIZZAZIONE DI 4 POSIZIONI NEL PROFILO PROFESSIONALE DI DIRIGENTE MEDICO DELLA DISCIPLINA DI NEFROLOGIA PER LE ESIGENZE DELL'AZIENDA OSPEDALIERO-UNIVERSITARIA DI BOLOGNA.**

(indetto con determinazione del Direttore SUMAGP n. 788 del 27/10/2023)

## **PROVA PRATICA N. 2**

AC  
RR  
WY

### Quesito

Una donna di 70 anni con anamnesi patologica muta eccetto che per pregressa epatite C attiva trattata, viene ricoverata nel vostro reparto per comparsa di lesione cutanee (riportate nella fotografia sottostante), associate ad artralgie a e neuropatie a carico delle estremità. Gli esami di laboratorio mostrano: creatinina 1.5 mg/dl (non noti i precedenti), esame urine con microematuria e proteinuria subnefrosica (2 gr/die); il complemento è consumato nella frazione C4, il fattore reumatoide è aumentato. La paziente viene sottoposta a biopsia renale e la microscopia ottica evidenzia un pattern membranoproliferativo.



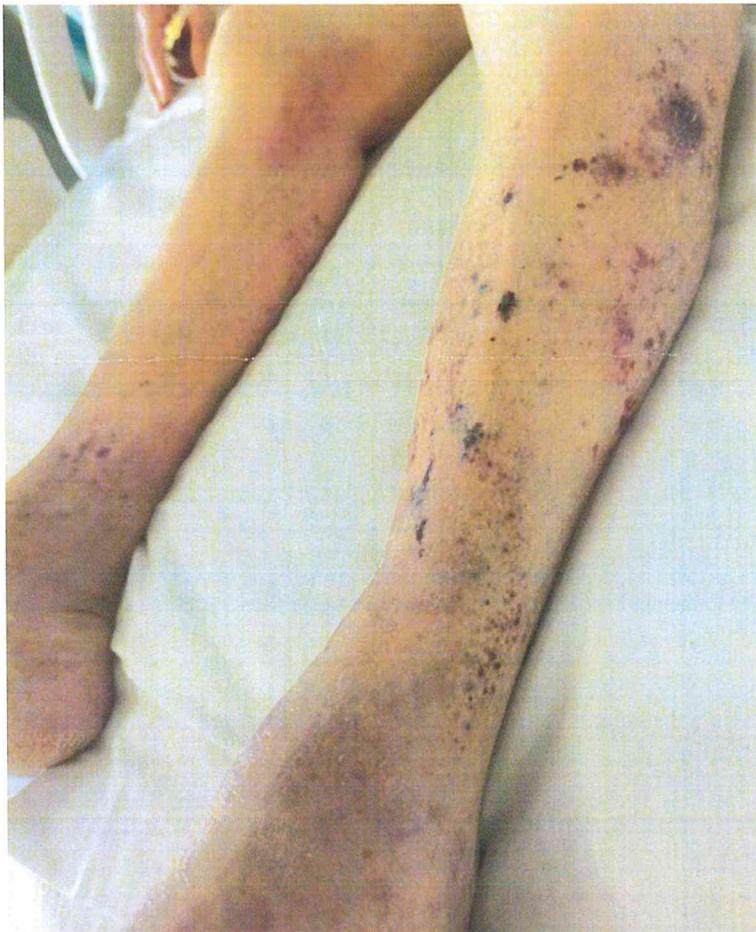

Quale patologia è prevedibile possa riguardare questo paziente?

Fai brevi considerazioni che motivano la tua ipotesi diagnostica